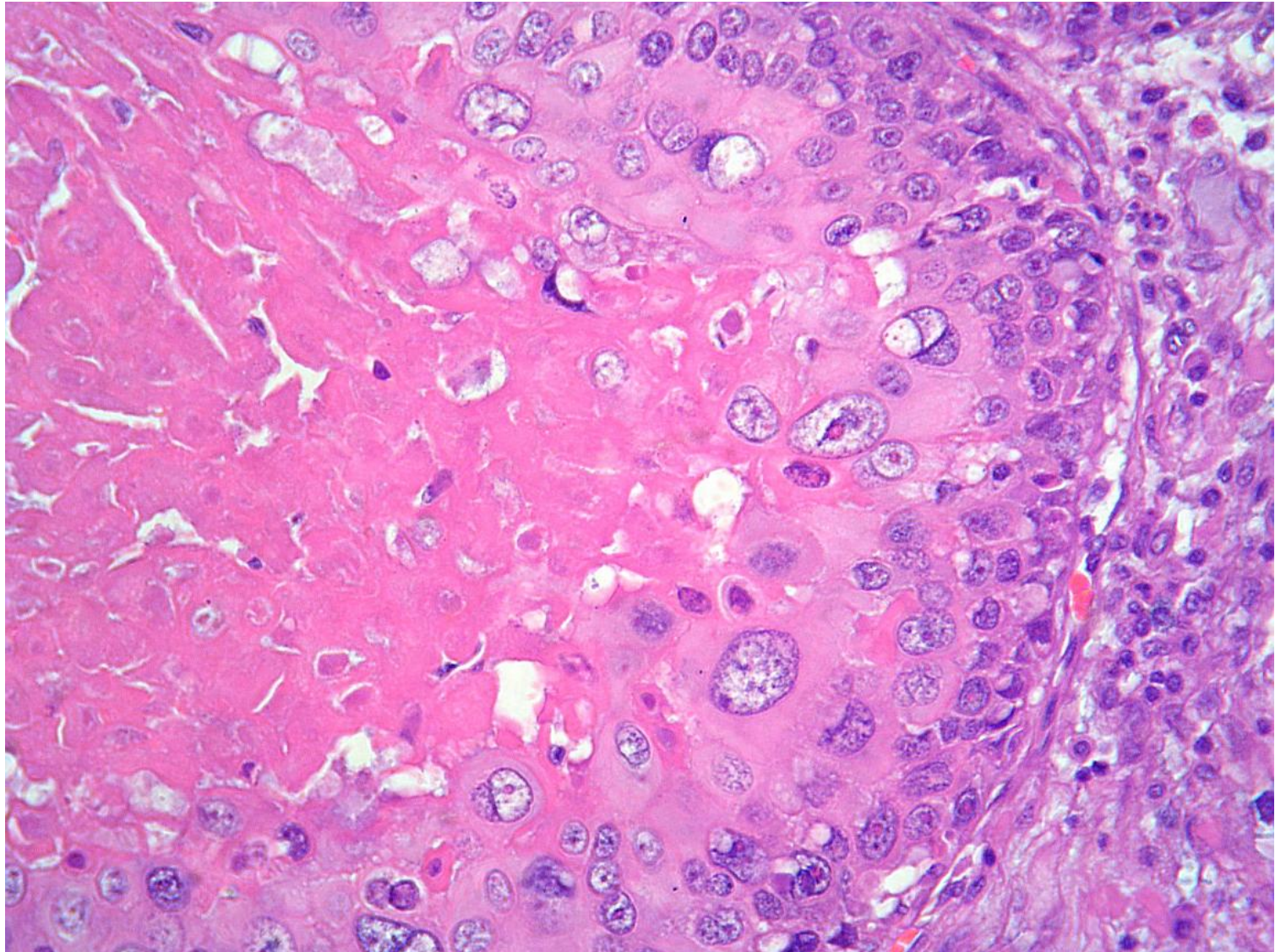


Una ovella amb pell de llop. Endevines que és?



# El cas del mes

Abril 2014



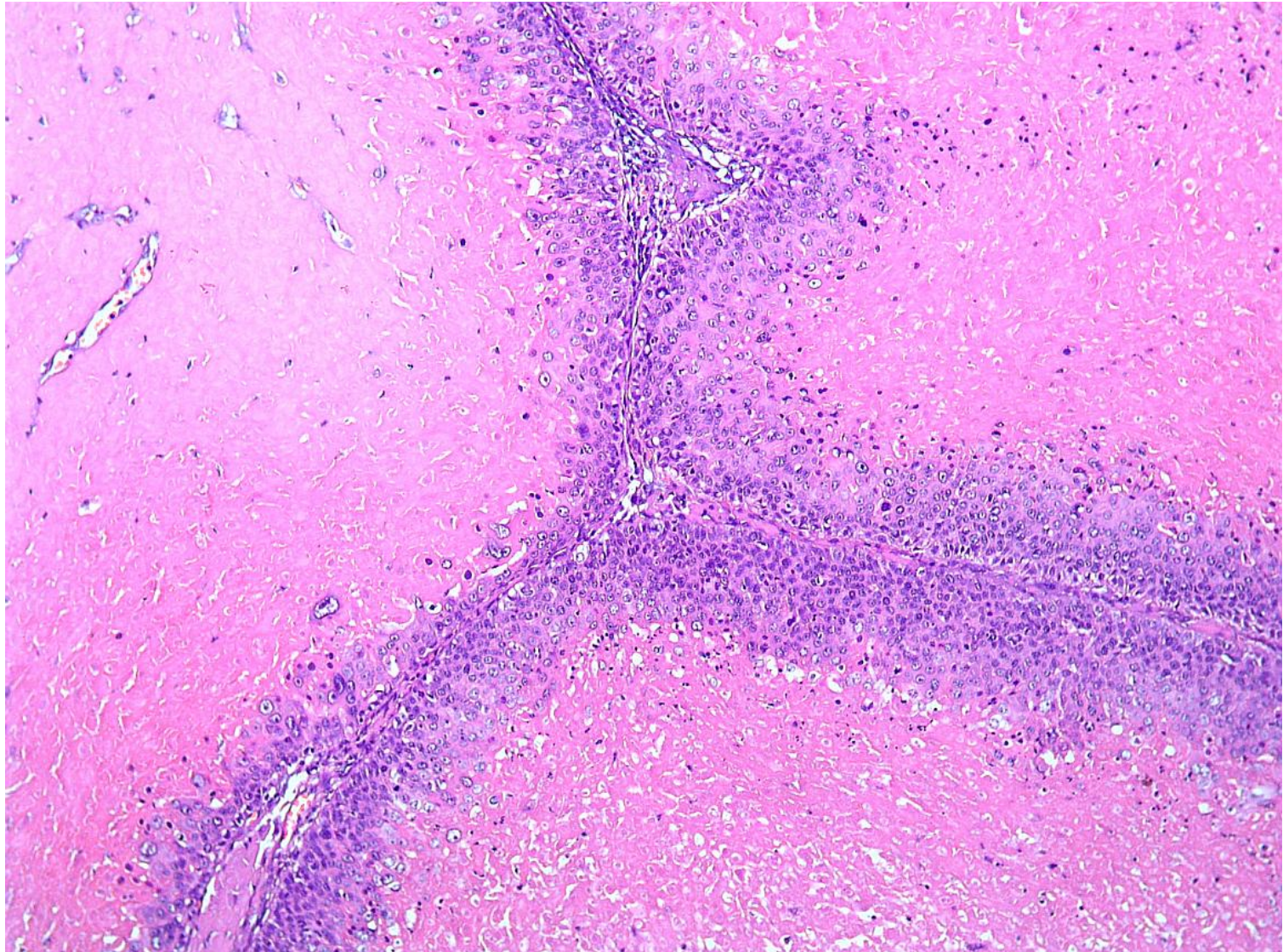

¿Més fàcil ara?

# Diagnòstic

## Tumor tricolemal proliferant (TTP)

### Comentari

- Són lesions intradèrmiques i ben delimitades.
- Freqüentment són localitzats a cuir pilós.
- Formats per lòbuls de cèl·lules escamoses atípiques amb queratinització central abrupta, similar a la veïna epitelial externa del fol·licle. Semblen agregats de quists tricolemals però amb paret gruixuda i molta atípia epitelial
- Alguns autors han considerat que els TTP són carcinomes escamosos, degut a la intensa atípia, abundants mitosis, aneuploïdia i sobreexpressió de p53. No obstant, se ha demostrat que aquestes lesions retenen la capacitat “d’autocontrol” a través de l’efecte regulador de la p27Kip1, que evita la transformació a TTP maligne. (*Fernandez-Figueras. Histopathol 2001*)
- El TTP maligno pot ser molt agressiu. Solen ser lesions de més de 5cm, creixement ràpid i localització fora del cuir pilós. Microscòpicament l’atípia és encara més intensa i tenen creixement infiltratiu. (*Folpe JCP 2003*)

